

**SVENSKA KENNELKLUBBEN**

HUNDÄGARNAS RIKSORGANISATION

**ÖGONUNDERSÖKNING**

Eye examination

Fylls i av ÄGARE/INNEHAVARE AV AVELSRÄTT/FODERVÄRD * Nedan endast kallad ägare TO BE FILLED IN BY OWNER/AGENT

Ras Breed COCKER (PÄNIEL)	Reg.nr. Registered no. SE 39091/2023	
Hundens registrerade namn Registered name of dog SAXONDAWN RAVE THE TEMPO AT RR.	Födelsedatum Date of birth 31/05/2019	Kön Sex H
Örontatuering Tattoo	Chip nr Chip 9100200000765254	Kontrollerat (sign) Confirmed (sign)
Ägares namn* Name of Owner/agent MARIKA MOGELUND	Mejladress E-mail address marika.hunt@qmail.se	Tel. nr. Tel. no. 070-041 2766
Tidigare ögonlysning Previous examination ☐ Ja ☒ Nej ☐ Vet ej (IMP)	Härmed försäkrar jag att ovan angiven hund är den som av mig lämnats till veterinär för denna undersökning. Jag medger att resultatet av undersökningen lämnas till SKK för registrering och jag är införstådd med att resultatet kommer att registreras av SKK och vara offentligt. I declare that the dog submitted for examination is the one described above. I agree that the result of this examination will be registered with the Svenska Kennelklubben and made public.	
När Date	Undersökningsort Place of examination UMFÖ	Datum Date 1/08/2023
Av vem Examiner	Ägare* Owner/agent 	

UNDERSÖKNINGSRESULTAT RESULTS OF EXAMINATION

Ifylles av SKK To be filled in by SKK

Pupilldil / Mydriatic: ☒ Oftalmoskopi / Ophthalmoscopy: ☒ indirekt / indirect ☐ direkt / direct
Spaltlampa / slit lamp: ☒ (förstoring / magnification: **ggr**) Övrigt / Other: _____

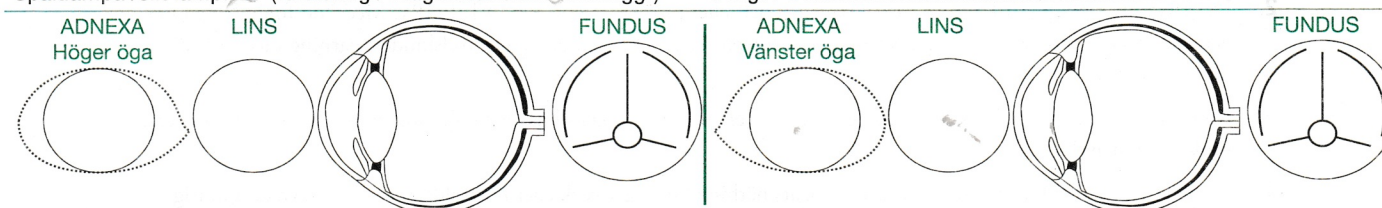

**DIAGNOSER**

- | | | | |
|--|---|-------------------------|--|
| 1 Persisterande pupillmembran, PPM | ☐ Iris/iris
☐ Iris/lins
☐ Iris/cornea | 11 Entropion | ☐ Medial
☐ Lateral
☐ Övre
☐ Undre |
| 2 Persisterande hyperplastisk tunica vasculosa lentis/primär vitreus, PHTVL/PHPV | ☐ Grad 1
☐ Grad 2-6 | 12 Ektropion | ☐ |
| 3 Kongenital katarakt | ☐ Total
☐ Partiell | 13 Makroblefaron | ☐ |
| 4 Retinal dysplasi, RD | ☐ Cortex
☐ Nukleus | 14 Distichiasis | ☐ |
| 5 Synnervshypoplasi | ☐ Lindrig/näthinneveck
☐ Multifokal
☐ Geografisk
☐ Total | 15 Ektopiskt cilium | ☐ |
| 6 Collie eye anomaly, CEA | ☐ CRD
☐ Colobom
☐ Näthinneavlossning
☐ Blödning | 16 Corneadystrofi | ☐ |
| 7 Annan medfödd förändring (se kommentar) | ☐ | 17 Katarakt, ej medfödd | ☐ Total
☒ Partiell |
| 8 Pektinatligament, PLD (gonioskopiundersökt) | ☐ Normal
☐ <1/2
☐ 1/2-3/4
☐ >3/4 - total/flödeshål | 18 Främre | ☒ |
| | | 19 Bakre | ☐ |
| | | 20 Ekvatoriell | ☐ |
| | | 21 BPK | ☐ |
| | | 22 Främre Y-söm | ☐ |
| | | 23 Punktformig | ☐ |
| | | 24 Vitreusdegeneration | ☐ |
| | | 25 Vitreusprolaps | ☐ |

ÄRFTLIGHET OCH UTBREDNING

- | | | | | |
|--|--|--|---|--|
| Diagnos 1: PPM | Diagnos 3: Kongenital katarakt | Diagnos 6: CEA | Diagnos 15: Katarakt, ej medfödd | Diagnos 19: Retinopati |
| UTBREDNING | ÄRFTLIGHET | UTBREDNING | ÄRFTLIGHET | ÄRFTLIGHET |
| ☐ Lindrig
☐ Måttlig
☐ Kraftig | ☐ Ärftlig
☐ Ej ärftlig
☐ Kan f.n. ej bedömas
☐ Genetisk betydelse okänd | ☐ Lindrig
☐ Måttlig
☐ Kraftig | ☐ Ärftlig
☐ Ej ärftlig
☒ Kan f.n. ej bedömas
☐ Genetisk betydelse okänd | ☐ Ärftlig
☐ Ej ärftlig
☐ Kan f.n. ej bedömas
☐ Genetisk betydelse okänd |

KOMMENTARER/UTLÅTANDE

15) Små, vitaktiga, subkapsulära katarakter vänster öga (och är i hornhinnan över). Troligen traumastisk - katarakter om ca 6-12 mån	Av undersökningen framgår att hunden enligt min uppfattning: In my opinion the dog shows: ☐ Visar inga tecken på ärftlig ögonsjukdom ☐ Hunden bör undersökas igen om (se baksidan): ☐ Öga, uppföljning (innebär att SKK bevakar att ny undersökning utförs inom ett år, se baksidan).
--	---

UNDERSKRIFT

Datum Date 2023	Veterinärens underskrift Signature of examiner Björn Ekestén Leg. veterinär	Namn/förtydligande Block capitals or stamp Djurkliniken i Umeå AB Vestergatan 18 901 32 Umeå
---------------------------	--	--